

右上 2 番唇側歯根破折修復後のバイオロジックウィズの獲得

女性：年齢 46 歳



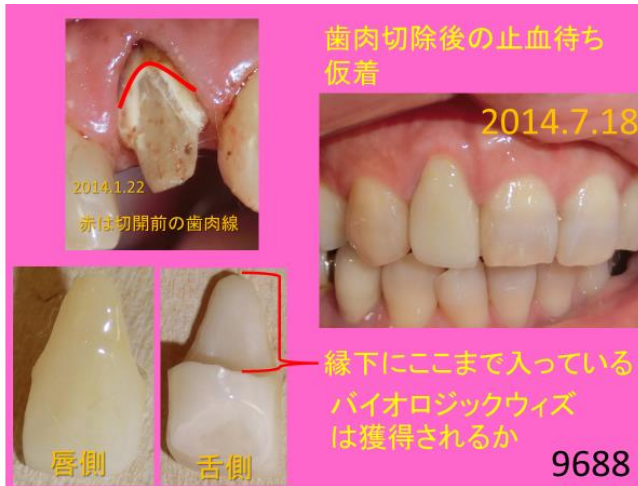

右上 2 番の歯肉縁下破折で来院。

破折が歯肉縁下のため周辺歯肉を

ライトタッチで切除して破折部分

まで明示した。その後、ジルコニア

人工歯を装着した。



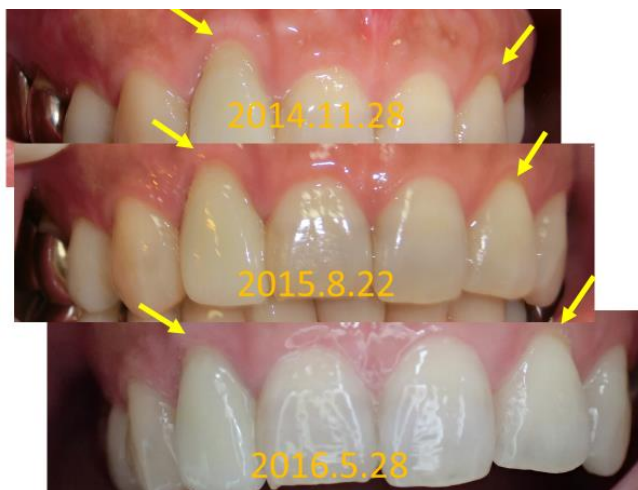

ライトタッチで辺縁歯肉を切除し

た後に**右上 2 番唇側歯肉のバイオロ**

ジックウィズ (Biologic width)

が獲得されるかどうかを観察した。



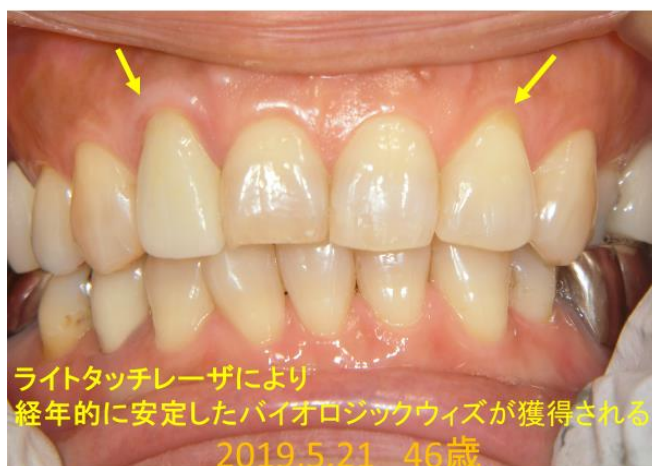

結果：

5 年の経過観察により、ライトタ

ッチの歯肉切除は経年的に安定

したバイオロジックウィズが獲

得されていた。

赤字訂正箇所です